

بررسی آثار محافظتی کورکومین در جلوگیری از تأثیرات سیتو توکسیک اسید رتینوئیک در موش سفید

علی امینی.^{*} Ph.D[†]، ابراهیم قمری M.Sc.[‡]، محمدحسین میرمؤمنی Ph.D.[★]، علی پورمتعبد Ph.D.[★]
ابراهیم چراغی M.Sc.[★]

* دانشگاه رازی، دانشکده علوم، گروه زیست‌شناسی، آزمایشگاه تحقیقاتی نکوبنی

★ دانشگاه علوم پزشکی کرمانشاه، گروه فیزیولوژی

★ دانشگاه رازی، دانشکده علوم، گروه زیست‌شناسی، آزمایشگاه بیوشیمی

آدرس مکاتبه: کرمانشاه، کد پستی ۴۹۱۲۶، دانشگاه رازی، دانشکده علوم، گروه زیست‌شناسی
چکیده

* هدف: مطالعه و بررسی خواص محافظتی کورکومین در جلوگیری از تأثیرات سیتو توکسیک اسید رتینوئیک در موش سفید

* مواد و روشها: در این تحقیق موش‌های نر نژاد Mice Albino NMRI با سن شش هفته و وزن 26 ± 2 گرم در پنج گروه (۱) شاهد، (۲) حلال (روغن زیتون)، (۳) اسید رتینوئیک (Retinoic Acid)، (۴) کورکومین، (۵) اسید رتینوئیک + کورکومین تقسیم بندی شد. بر اساس آزمایش‌های مقدماتی و نتایج حاصل از آن از اسید رتینوئیک به میزان 30 میلی‌گرم و کورکومین به مقدار 10 میلی‌گرم بر کیلوگرم وزن بدن به مدت 8 روز به صورت داخل معدی (gavage) استفاده شد. پس از شريح و خون‌گيری، سنجش‌های بيوشيمي میزان کلسترول، تري‌گلبيريد و آنزيمهای ALP و LDH با كمك كيتيهای آزمایشگاهی و دستگاه آپکتروفوتometric صورت گرفت. از روش آناليز واريанс يك طرفه و tukey's test در تجزيه و تحليل آماري استفاده شد.

* یافته‌ها: اسید رتینوئیک (RA) باعث افزایش میزان کلسترول و تري‌گلبيريد به ترتیب به میزان $\frac{1}{3}$ درصد ($P < 0.001$) و $\frac{1}{3}$ درصد ($P < 0.05$) و میزان فعالیت آنزيمهای LDH و ALP موجود در پلاسماء به ترتیب به مقدار $\frac{1}{4}$ درصد و $\frac{1}{4}$ درصد ($P < 0.001$) نسبت به گروه حلال (گروه کنترل) شد. خوراندن کورکومین توانست میزان کلسترول و تري‌گلبيريد را به ترتیب به مقدار $\frac{1}{2}$ درصد ($P < 0.01$) و $\frac{1}{2}$ درصد ($P < 0.001$) نسبت به گروه تیمار با RA و میزان فعالیت آنزيمهای LDH و ALP را نسبت به گروه تیمار با RA به ترتیب به اندازه $\frac{1}{2}$ درصد ($P < 0.05$) و $\frac{1}{7}$ درصد ($P < 0.05$) کاهش دهد.

* نتیجه‌گیری: اطلاعات به دست آمده و نمودارها مشخص نمودند که ویژگی آنتی اکسیدانتی کورکومین قادر است از میزان سیتو توکسیک RA کاسته و اثرهای جانبی مصرف آن را به حداقل برساند و موقعیت درمان را افزایش دهد در نتیجه می‌توان پیشنهاد نمود که همزمان با مصرف اسید رتینوئیک از کورکومین نیز استفاده شود.

كل واژگان: رتینوئیک اسید، کورکومین، سیتو توکسیک، آنتی اکسیدانت، موش نر

مقدمه

رتینوئیدها، تمام اشکال طبیعی ویتامین A و بیش از ۱۰۰ نوع از مشقفات مشابه RA هستند که برای مثال می‌توان به دو نوع تمام ترانس (All-trans-RA) و ۱۳-cis-RA اشاره نمود. در دستورالعملهای کلینیکی رتینوئیدها به عنوان ایزاری قوی برای درمان طیفی از بیماریهای مختلف از آکنه (Acne) تا بیماری لوسی بکار می‌روند. داروهای رتینوئیدی در معالجه بیماریهای مختلف پوستی مربوط به ابی درم (psoriasis) و کراتینی شدن پوست مؤثرند (۱). در انسان عوارض ناشی از مصرف اضافی این دارو شامل اثرهای سمنی و تراوتونی است که سبب ناشی از رتینوئیدها باعث تغیرات پوستی (اریتما، پوسته شدن و کرموبی)، اختلالات غشای موکوسی (Chelitis)، ورم مخاط دهان و لکه، آساس ملتحمه، سردرد، درد و ضعف استخوان، خونریزی^۱، سبب تولید مثلی و کبد چرب است. در مقابل عوارض تراوتونی در برگیرنده کلیه ناهنجاریهای است که در موقع تشکیل شدن اندامهای بدن به وجود می‌آید (۲). عوارض ایجاد شده ناشی از اکسیدانت بودن رتینوئید اسید و تشکیل رادیکالهای آزاد است. رادیکالهای آزاد مولکولهای بسیار فعالی هستند که می‌توانند با حمله به مولکولهای اسیدهای چرب غیراشاعر در غشای سلول، نوکلئیدها در DNA و پپتونهای سولفیدریل در پروتئینها، آسیبهای بافتی ایجاد نمایند (۳). اسید رتینوئید باعث افزایش پراکسیداسیون لیپیدها می‌شود و غلظتهاز زیاد آن سبب مانع از تکثیر سلولی می‌گردد که بین پراکسیداسیون لیپیدها و تکثیر سلولی رابطه معکوسی وجود دارد (۴).

۱۴

از اثرهای بیولوژیکی مفید مواد غذایی مشتق از گیاهان می‌توان از خواص ضد سرطانی، ضد جهش زایی^۲ و از همه متداولتر آنتی اکسیدانتی آنها نام برد (۱). آنتی اکسیدانتها ترکیباتی هستند که وقتی با غلظتها اندک در مجاورت مواد قابل اکسیداسیون قرار می‌گیرند، می‌توانند به میزان قابل توجهی اکسیداسیون آن ماده را کاهش داده یا مهار نمایند (۵). زرد چوبه^۳ گیاهی است علفی و پایا، به ارتفاع یک یا یک و نیم متر و دارای ریزوم متورمی است که از آن ساقه هوایی خارج می‌شود. این گیاه بومی ایران نیست و نام زرد چوبه به ریزوم این گیاه که در بازارهای ایران وجود دارد اطلاق می‌شود و در نواحی حاره‌ای آسیا کشت داده می‌شود. قسمت مورد استفاده این گیاه ریزوم آن است که پس از خارج نمودن از زمین، ریشه‌های آن را جدا می‌سازند و با آب می‌شویند، سپس آن را در آب جوش قرار داده و در گرمای خورشید به مدت چند روز خشک می‌نمایند. از پودر آن به طور گستردگی برای دادن رنگ و طعم به غذا استفاده می‌شود. رنگ زرد آن به دلیل کورکومین است که مقدار آن ۲ تا ۵ درصد است. کورکومین مشتقی از مثان است که به وسیله دو بنیان اسید فرولیک استخلاف شده است. کورکومین با دی‌فرولیل متان^۴ به فرمول $C_{21}H_{20}O_6$ و به وزن مولکولی ۳۶۸/۳۷ ماده‌ای است رنگی که از زرد چوبه استخراج و توسط Lampe استر شده و به صورت پودر متبلور و به رنگ زرد نارنجی بوده و در دمای ۱۸۳ سانتی‌گراد ذوب می‌شود. در آب و اتر غیر محلول ولی در الکل، اسید استیک گلاسیال، مواد قلیایی و در برخی روغنها (زیتون) حل می‌شود (۷).

با توجه به اهمیت موارد فوق و جلوگیری از اثرهای مخرب دارو، از مواد گیاهی از جمله ماده کورکومین که در ریزوم گیاه زرد چوبه قرار دارد و دارای نقش آنتی اکسیدانتی است استفاده شد تا از ایجاد عوارض جانبی مصرف داروی اسید رتینوئیک کاسته و کمکی به بهبود درمان شده باشد.

مواد و روشها

در این تحقیق از موشهای سفید نر نژاد Mice Albino NMRI با عمر شش هفته و وزن متوسط 26 ± 2 گرم استفاده شد. ابتدا با استفاده از منابع موجود و انجام آزمایش‌های مقدماتی، موشها را در دمای ۲۲±۲ سانتی‌گراد و تحت شرایط ۱۲ ساعت روضه‌نامی و ۱۲ ساعت تاریکی در قفسه‌ای انفرادی در پنج گروه شش تایی (n=6) با عنایون شاهد، حلال (روغن زیتون)، اسید رتینوئیک، کورکومین و اسید رتینوئیک + کورکومین تقسیم‌بندی نموده و به مدت هشت روز تیمار شد. اسید رتینوئیک به میزان ۳۰ میلی‌گرم بر کیلوگرم وزن بدن و کورکومین به مقدار ۱۰ میلی‌گرم بر کیلوگرم وزن بدن در روغن زیتون حل و به صورت gavage (توسط سورزنهای مخصوص نمره ۲۰ تهیه شده از شرکت رازی راد) خورانده شد. خونگیری و تشریح در روز هشتم انجام شد. از پلاسمای تهیه شده برای سنجش‌های بیوشیمیایی میزان کلسترول، تری‌گلیسرید و میزان فعالیت آنزیمهای ALP^۵ و LDH^۶ با استفاده از کیت‌های تجاری شرکتهای زیست شیمی و پارس آزمون و دستگاه اسکپتروفوتومتری نوع CIL...CIL استفاده شد. تجزیه و تحلیل آماری با آنالیز یک طرفه (One-way ANOVA) و Tukey's test صورت گرفت.

یافته‌ها

آنالیز آماری نشان داد که بین گروه شاهد (Control) و گروه حلال (Vehicle) هیچ تفاوت معنی داری وجود ندارد در نسبه برای سهولت در مطالعه گروه حلال به عنوان گروه کنترل در نظر گرفته شد. نتایج و مشاهدات مطالعه چهار فاکتور بیوشیمیایی خون در نمودارهای ۱ و ۲ رسم شده است که اختلافات معنی داری را نشان می‌دهند.

در این تحقیق مشاهده شد که خوراندن رتینوئیک اسید می‌تواند میزان کلسترول و تری‌گلیسرید را در موشهای مورد آزمایش نسبت به گروه حلال (کنترل) به ترتیب به میزان $23/3$ درصد ($P < 0.001$) و $13/4$ درصد ($P < 0.001$) افزایش دهد (نمودار ۱).

نتایج نشان داد که خوراندن کورکومین به تهایی می‌تواند میزان کلسترول را در پلاسمای خون موش به میزان 10 درصد ($P < 0.001$) نسبت به گروه حلال کاهش دهد ولی از نظر آماری هیچ اختلاف معنی داری بین آنها دیده نشد (نمودار ۱). از طرفی خوراندن کورکومین

1. Hemorrhage

6. Lactate dehydrogenase

2. Antimutagenic

3. Curcuma longa

4. Diferuylmethan

5. Alkaline phosphatase

7. Acne

8. Chelitis

9. Psoriasis

10. Vehicle

11. Zerodermic ichthyosis

12. Keratoderma blennorragicum

13. Psoriatic arthritis

14. Psoriasis vulgaris

15. Psoriasis inversa

16. Psoriasis guttata

17. Psoriasis pustulosa

18. Psoriasis annularis

19. Psoriasis erythroderma

20. Psoriasis acuta

21. Psoriasis linearis

22. Psoriasis circinata

23. Psoriasis pustulosa palmarum et plantarum

24. Psoriasis palmoplantaris

25. Psoriasis palmoplantarum

26. Psoriasis palmoplantarum et flexuosa

27. Psoriasis palmoplantarum et flexuosa et annularis

28. Psoriasis palmoplantarum et flexuosa et annularis et circinata

29. Psoriasis palmoplantarum et flexuosa et annularis et circinata et pustulosa

30. Psoriasis palmoplantarum et flexuosa et annularis et circinata et pustulosa et guttata

31. Psoriasis palmoplantarum et flexuosa et annularis et circinata et pustulosa et guttata et erythroderma

32. Psoriasis palmoplantarum et flexuosa et annularis et circinata et pustulosa et guttata et erythroderma et acuta

33. Psoriasis palmoplantarum et flexuosa et annularis et circinata et pustulosa et guttata et erythroderma et acuta et linearis

34. Psoriasis palmoplantarum et flexuosa et annularis et circinata et pustulosa et guttata et erythroderma et acuta et linearis et annularis

35. Psoriasis palmoplantarum et flexuosa et annularis et circinata et pustulosa et guttata et erythroderma et acuta et linearis et annularis et circinata

36. Psoriasis palmoplantarum et flexuosa et annularis et circinata et pustulosa et guttata et erythroderma et acuta et linearis et annularis et circinata et pustulosa

37. Psoriasis palmoplantarum et flexuosa et annularis et circinata et pustulosa et guttata et erythroderma et acuta et linearis et annularis et circinata et pustulosa et guttata

38. Psoriasis palmoplantarum et flexuosa et annularis et circinata et pustulosa et guttata et erythroderma et acuta et linearis et annularis et circinata et pustulosa et guttata et erythroderma

39. Psoriasis palmoplantarum et flexuosa et annularis et circinata et pustulosa et guttata et erythroderma et acuta et linearis et annularis et circinata et pustulosa et guttata et erythroderma et acuta

40. Psoriasis palmoplantarum et flexuosa et annularis et circinata et pustulosa et guttata et erythroderma et acuta et linearis et annularis et circinata et pustulosa et guttata et erythroderma et acuta et linearis

41. Psoriasis palmoplantarum et flexuosa et annularis et circinata et pustulosa et guttata et erythroderma et acuta et linearis et annularis et circinata et pustulosa et guttata et erythroderma et acuta et linearis et annularis

42. Psoriasis palmoplantarum et flexuosa et annularis et circinata et pustulosa et guttata et erythroderma et acuta et linearis et annularis et circinata et pustulosa et guttata et erythroderma et acuta et linearis et annularis et circinata

43. Psoriasis palmoplantarum et flexuosa et annularis et circinata et pustulosa et guttata et erythroderma et acuta et linearis et annularis et circinata et pustulosa et guttata et erythroderma et acuta et linearis et annularis et circinata et pustulosa

44. Psoriasis palmoplantarum et flexuosa et annularis et circinata et pustulosa et guttata et erythroderma et acuta et linearis et annularis et circinata et pustulosa et guttata et erythroderma et acuta et linearis et annularis et circinata et pustulosa et guttata

45. Psoriasis palmoplantarum et flexuosa et annularis et circinata et pustulosa et guttata et erythroderma et acuta et linearis et annularis et circinata et pustulosa et guttata et erythroderma et acuta et linearis et annularis et circinata et pustulosa et guttata et erythroderma

46. Psoriasis palmoplantarum et flexuosa et annularis et circinata et pustulosa et guttata et erythroderma et acuta et linearis et annularis et circinata et pustulosa et guttata et erythroderma et acuta et linearis et annularis et circinata et pustulosa et guttata et erythroderma et acuta

47. Psoriasis palmoplantarum et flexuosa et annularis et circinata et pustulosa et guttata et erythroderma et acuta et linearis et annularis et circinata et pustulosa et guttata et erythroderma et acuta et linearis et annularis et circinata et pustulosa et guttata et erythroderma et acuta et linearis

48. Psoriasis palmoplantarum et flexuosa et annularis et circinata et pustulosa et guttata et erythroderma et acuta et linearis et annularis et circinata et pustulosa et guttata et erythroderma et acuta et linearis et annularis et circinata et pustulosa et guttata et erythroderma et acuta et linearis et annularis

49. Psoriasis palmoplantarum et flexuosa et annularis et circinata et pustulosa et guttata et erythroderma et acuta et linearis et annularis et circinata et pustulosa et guttata et erythroderma et acuta et linearis et annularis et circinata et pustulosa et guttata et erythroderma et acuta et linearis et annularis et circinata

50. Psoriasis palmoplantarum et flexuosa et annularis et circinata et pustulosa et guttata et erythroderma et acuta et linearis et annularis et circinata et pustulosa et guttata et erythroderma et acuta et linearis et annularis et circinata et pustulosa et guttata et erythroderma et acuta et linearis et annularis et circinata et pustulosa

51. Psoriasis palmoplantarum et flexuosa et annularis et circinata et pustulosa et guttata et erythroderma et acuta et linearis et annularis et circinata et pustulosa et guttata et erythroderma et acuta et linearis et annularis et circinata et pustulosa et guttata et erythroderma et acuta et linearis

52. Psoriasis palmoplantarum et flexuosa et annularis et circinata et pustulosa et guttata et erythroderma et acuta et linearis et annularis et circinata et pustulosa et guttata et erythroderma et acuta et linearis et annularis et circinata et pustulosa et guttata et erythroderma et acuta et linearis et annularis

53. Psoriasis palmoplantarum et flexuosa et annularis et circinata et pustulosa et guttata et erythroderma et acuta et linearis et annularis et circinata et pustulosa et guttata et erythroderma et acuta et linearis et annularis et circinata et pustulosa

54. Psoriasis palmoplantarum et flexuosa et annularis et circinata et pustulosa et guttata et erythroderma et acuta et linearis et annularis et circinata et pustulosa et guttata et erythroderma et acuta et linearis

55. Psoriasis palmoplantarum et flexuosa et annularis et circinata et pustulosa et guttata et erythroderma et acuta et linearis et annularis et circinata et pustulosa et guttata et erythroderma et acuta et linearis et annularis

56. Psoriasis palmoplantarum et flexuosa et annularis et circinata et pustulosa et guttata et erythroderma et acuta et linearis et annularis et circinata et pustulosa et guttata et erythroderma et acuta et linearis

57. Psoriasis palmoplantarum et flexuosa et annularis et circinata et pustulosa et guttata et erythroderma et acuta et linearis et annularis et circinata et pustulosa et guttata et erythroderma et acuta et linearis et annularis

58. Psoriasis palmoplantarum et flexuosa et annularis et circinata et pustulosa et guttata et erythroderma et acuta et linearis et annularis et circinata et pustulosa et guttata et erythroderma et acuta et linearis

59. Psoriasis palmoplantarum et flexuosa et annularis et circinata et pustulosa et guttata et erythroderma et acuta et linearis et annularis et circinata et pustulosa et guttata et erythroderma et acuta et linearis et annularis

60. Psoriasis palmoplantarum et flexuosa et annularis et circinata et pustulosa et guttata et erythroderma et acuta et linearis et annularis et circinata et pustulosa et guttata et erythroderma et acuta et linearis

61. Psoriasis palmoplantarum et flexuosa et annularis et circinata et pustulosa et guttata et erythroderma et acuta et linearis et annularis et circinata et pustulosa et guttata et erythroderma et acuta et linearis et annularis

62. Psoriasis palmoplantarum et flexuosa et annularis et circinata et pustulosa et guttata et erythroderma et acuta et linearis et annularis et circinata et pustulosa et guttata et erythroderma et acuta et linearis

63. Psoriasis palmoplantarum et flexuosa et annularis et circinata et pustulosa et guttata et erythroderma et acuta et linearis et annularis et circinata et pustulosa et guttata et erythroderma et acuta et linearis et annularis

64. Psoriasis palmoplantarum et flexuosa et annularis et circinata et pustulosa et guttata et erythroderma et acuta et linearis et annularis et circinata et pustulosa et guttata et erythroderma et acuta et linearis

65. Psoriasis palmoplantarum et flexuosa et annularis et circinata et pustulosa et guttata et erythroderma et acuta et linearis et annularis et circinata et pustulosa et guttata et erythroderma et acuta et linearis et annularis

66. Psoriasis palmoplantarum et flexuosa et annularis et circinata et pustulosa et guttata et erythroderma et acuta et linearis et annularis et circinata et pustulosa et guttata et erythroderma et acuta et linearis

67. Psoriasis palmoplantarum et flexuosa et annularis et circinata et pustulosa et guttata et erythroderma et acuta et linearis et annularis et circinata et pustulosa et guttata et erythroderma et acuta et linearis et annularis

68. Psoriasis palmoplantarum et flexuosa et annularis et circinata et pustulosa et guttata et erythroderma et acuta et linearis et annularis et circinata et pustulosa et guttata et erythroderma et acuta et linearis

69. Psoriasis palmoplantarum et flexuosa et annularis et circinata et pustulosa et guttata et erythroderma et acuta et linearis et annularis et circinata et pustulosa et guttata et erythroderma et acuta et linearis et annularis

70. Psoriasis palmoplantarum et flexuosa et annularis et circinata et pustulosa et guttata et erythroderma et acuta et linearis et annularis et circinata et pustulosa et guttata et erythroderma et acuta et linearis

71. Psoriasis palmoplantarum et flexuosa et annularis et circinata et pustulosa et guttata et erythroderma et acuta et linearis et annularis et circinata et pustulosa et guttata et erythroderma et acuta et linearis et annularis

72. Psoriasis palmoplantarum et flexuosa et annularis et circinata et pustulosa et guttata et erythroderma et acuta et linearis et annularis et circinata et pustulosa et guttata et erythroderma et acuta et linearis

73. Psoriasis palmoplantarum et flexuosa et annularis et circinata et pustulosa et guttata et erythroderma et acuta et linearis et annularis et circinata et pustulosa et guttata et erythroderma et acuta et linearis

74. Psoriasis palmoplantarum et flexuosa et annularis et circinata et pustulosa et guttata et erythroderma et acuta et linearis et annularis et circinata et pustulosa et guttata et erythroderma et acuta et linearis

75. Psoriasis palmoplantarum et flexuosa et annularis et circinata et pustulosa et guttata et erythroderma et acuta et linearis et annularis et circinata et pustulosa et guttata et erythroderma et acuta et linearis

76. Psoriasis palmoplantarum et flexuosa et annularis et circinata et pustulosa et guttata et erythroderma et acuta et linearis et annularis et circinata et pustulosa et guttata et erythroderma et acuta et linearis

77. Psoriasis palmoplantarum et flexuosa et annularis et circinata et pustulosa et guttata et erythroderma et acuta et linearis et annularis et circinata et pustulosa et guttata et erythroderma et acuta et linearis

78. Psoriasis palmoplantarum et flexuosa et annularis et circinata et pustulosa et guttata et erythroderma et acuta et linearis et annularis et circinata et pustulosa et guttata et erythroderma et acuta et linearis

79. Psoriasis palmoplantarum et flexuosa et annularis et circinata et pustulosa et guttata et erythroderma et acuta et linearis et annularis et circinata et pustulosa et guttata et erythroderma et acuta et linearis

80. Psoriasis palmoplantarum et flexuosa et annularis et circinata et pustulosa et guttata et erythroderma et acuta et linearis et annularis et circinata et pustulosa et guttata et erythroderma et acuta et linearis

81. Psoriasis palmoplantarum et flexuosa et annularis et circinata et pustulosa et guttata et erythroderma et acuta et linearis et annularis et circinata et pustulosa et guttata et erythroderma et acuta et linearis

82. Psoriasis palmoplantarum et flexuosa et annularis et circinata et pustulosa et guttata et erythroderma et acuta et linearis et annularis et circinata et pustulosa et guttata et erythroderma et acuta et linearis

83. Psoriasis palmoplantarum et flexuosa et annularis et circinata et pustulosa et guttata et erythroderma et acuta et linearis et annularis et circinata et pustulosa et guttata et erythroderma et acuta et linearis

84. Psoriasis palmoplantarum et flexuosa et annularis et circinata et pustulosa et guttata et erythroderma et acuta et linearis et annularis et circinata et pustulosa et guttata et erythroderma et acuta et linearis

85. Psoriasis palmoplantarum et flexuosa et annularis et circinata et pustulosa et guttata et erythroderma et acuta et linearis et annularis et circinata et pustulosa et guttata et erythroderma et acuta et linearis

86. Psoriasis palmoplantarum et flexuosa et annularis et circinata et pustulosa et guttata et erythroderma et acuta et linearis et annularis et circinata et pustulosa et guttata et erythroderma et acuta et linearis

87. Psoriasis palmoplantarum et flexuosa et annularis et circinata et pustulosa et guttata et erythroderma et acuta et linearis et annularis et circinata et pustulosa et guttata et erythroderma et acuta et linearis

88. Psoriasis palmoplantarum et flexuosa et annularis et circinata et pustulosa et guttata et erythroderma et acuta et linearis et annularis et circinata et pustulosa et guttata et erythroderma et acuta et linearis

89. Psoriasis palmoplantarum et flexuosa et annularis et circinata et pustulosa et guttata et erythroderma et acuta et linearis et annularis et circinata et pustulosa et guttata et erythroderma et acuta et linearis

90. Psoriasis palmoplantarum et flexuosa et annularis et circinata et pustulosa et guttata et erythroderma et acuta et linearis et annularis et circinata et pustulosa et guttata et erythroderma et acuta et linearis

91. Psoriasis palmoplantarum et flexuosa et annularis et circinata et pustulosa et guttata et erythroderma et acuta et linearis et annularis et circinata et pustulosa et guttata et erythroderma et acuta et linearis

92. Psoriasis palmoplantarum et flexuosa et annularis et circinata et pustulosa et guttata et erythroderma et acuta et linearis et annularis et circinata et pustulosa et guttata et erythroderma et acuta et linearis

93. Psoriasis palmoplantarum et flexuosa et annularis et circinata et pustulosa et guttata et erythroderma et acuta et linearis et annularis et circinata et pustulosa et guttata و erythroderma et acuta و linearis

94. Psoriasis palmoplantarum et flexuosa et annularis et circinata et pustulosa و guttata و erythroderma و acuta و linearis

۴۵/۶ درصد و ۳۳/۸ درصد ($P < 0.001$) نسبت به گروه حلال می‌شود و کورکومین این افزایش را به میزان ۲۶/۵ درصد و ۲۱/۴ درصد ($P < 0.05$) مهار می‌کند (نمودار ۳). بنابراین می‌توان نتیجه گرفت که تأثیر ریتینوئیک اسید و کورکومین مستقیماً بر سطوح کلسترول و تری‌گلیسرید پلاسمای بوده و افزایش آن مستقل از تغییر وزن بدن موشها است.



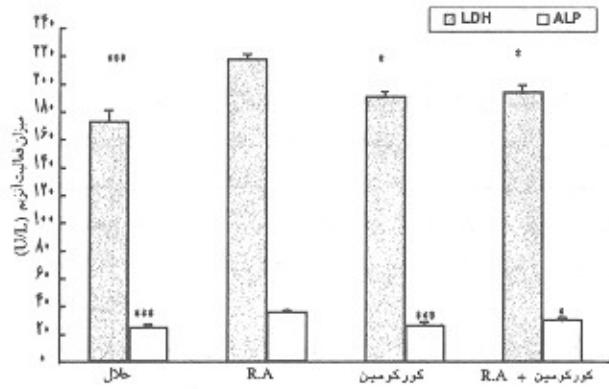

نمودار ۲: مقایسه اثر RA، کورکومین و R.A.+کورکومین بر میزان فعالیت آنزیمهای ALP و LDH. *: $P < 0.05$. **: $P < 0.01$. ***: $P < 0.001$

به تهابی توانست میزان تری‌گلیسرید را در پلاسمای خون به میزان ۲۶ درصد ($P < 0.001$) نسبت به گروه حلال کاهش دهد (نمودار ۱). در همین راستا نتایج نشان داد که خوراندن همزمان کورکومین و ریتینوئیک اسید به موشها تیمار شده می‌تواند تأثیر ریتینوئیک اسید در افزایش میزان کلسترول و تری‌گلیسرید را در پلاسمای خون به میزان ۱۳/۸ درصد ($P < 0.001$) و ۳۳/۶ درصد ($P < 0.001$) کاهش دهد. بنابراین می‌توان نتیجه گرفت که خوراندن کورکومین می‌تواند از تأثیر ریتینوئیک اسید در افزایش چربیهای خون به ویژه کلسترول و تری‌گلیسرید به میزان قابل توجهی بکاهد و در نتیجه از ایجاد عوارض ناشی از افزایش چربیهای خون و بیماریهای حاصل از آن جلوگیری نماید (نمودار ۱).

نتایج حاصل از این کار نشان داد که ریتینوئیک اسید با تأثیر سیتوکسیک بر کبد موشها می‌تواند میزان فعالیت آنزیمهای LDH و ALP را به میزان ۲۵/۸ درصد ($P < 0.001$) و ۴۲/۴ درصد ($P < 0.001$) افزایش دهد (نمودار ۲)، از طرف دیگر، نتایج نشان داد که خوراندن کورکومین به تهابی می‌تواند میزان فعالیت آنزیمهای LDH و ALP را در پلاسمای خون نسبت به گروه حلال به طور قابل توجه و معنی‌داری افزایش دهد (نمودار ۲).



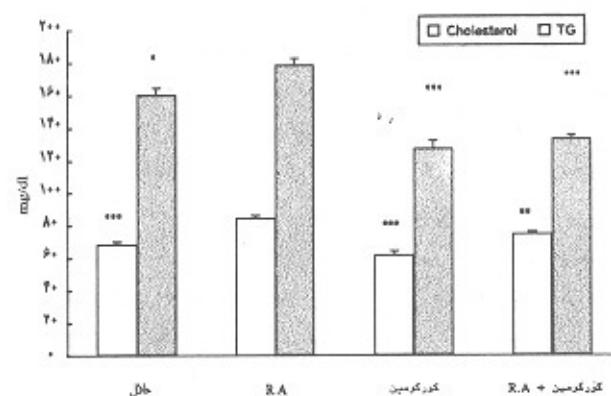

نمودار ۳: مقایسه اثر RA، کورکومین و R.A.+کورکومین بر میزان کلسترول و تری‌گلیسرید پلاسمای نسبت به وزن بدن *: $P < 0.05$. **: $P < 0.01$. ***: $P < 0.001$

همچنین نتایج تحقیق حاضر نشان داد که خوراندن همزمان کورکومین با ریتینوئیک اسید به موشها تیمار شده می‌تواند به میزان ۱۲/۶ درصد ($P < 0.05$) و ۱۸/۴ درصد ($P < 0.001$) از افزایش فعالیت آنزیمهای LDH و ALP جلوگیری نماید. بنابراین می‌توان این گونه نتیجه گیری نمود که کورکومین می‌تواند تأثیرات سیتوکسیک ریتینوئیک اسید بر کبد موش را تا حدود قابل توجه و معنی‌داری مهار می‌کند (نمودار ۲).

از آنجایی که ممکن بود تغییرات وزن بدن بر میزان کلسترول و تری‌گلیسرید تأثیر داشته باشد و باعث ایجاد اشتباہاتی در نتیجه گیری شود، بنابراین با تقسیم نمودن اعداد حاصل از اندازه گیری میزان کلسترول و تری‌گلیسرید بر وزن بدن موشها مرد آزمایش، فاکتور تأثیر وزن بدن بر میزان چربیهای خون حذف شد. براساس یافته‌ها، ریتینوئیک اسید باعث افزایش کلسترول و تری‌گلیسرید پلاسمای به میزان

بحث

ریتینوئیدها یک رده از مواد مشتمل بر آنولوگهای طبیعی و مصنوعی ویتامین A هستند که در درمان بیماریهای پوستی نظریه‌آگاه، پسوریازیس و دیگر بیماریهای پوستی کراتینیزه مورد استفاده قرار می‌گیرند. نقش این مواد در برابر نشپلازمازی، بیماریهای تکثیری و تمایزی، آمات و التهاب، روماتولوزی و ایمونولوزی بررسی شده است (۱، ۸).

گونه‌های اکسیژن رآکتیو (نظیر رادیکالهای پراکسید، سوپراکسید و غیره) به بیومدیکالهای نظیر DNA، پروتئینها، کربوهیدراتها و چربیها آسیب می‌رسانند و فرآیندهای آنزیمی و ماشین ژنتیکی را تحت تأثیر قرار می‌دهند (۳). وسعت آسیب بافتی، نتیجه عدم توازن بین رادیکالهای آزاد تولید شده و سیستم دفاعی آنتی اکسیدانتی است. دامنه دفاع آنتی اکسیدانتی درون سلولی و بروون سلولی برای محافظت در برابر

اسید رتینوئیک یکی از ترکیباتی است که می‌تواند باعث ایجاد آسیبهای کبدی شود و در نتیجه افزایش فعالیت آنزیمهای LDH و ALP در پلاسمای خون شود (۱۸، ۱۹).

Thomas و همکاران گزارش نمودند که استفاده اسید رتینوئیک برای درمان بیماران دارای لوسمی پرومبلوسیتیک حاد، عوارض جانبی از جمله افزایش LDH پلاسمای در این بیماران ایجاد می‌کند (۱۹). نتایج مطالعه حاضر نشان داد که RA با تأثیر سیتو توکسیک بر کبد موشهای می‌تواند میزان فعالیت آنزیمهای LDH و ALP را به ترتیب به میزان ۲۵/۸ و ۴۲/۴ درصد افزایش دهد (نمودار ۲).

Deshpander و Pulla Reddy گزارش دادند که زرد چوبه و مشتقات آن نظیر کورکومین می‌توانند آسیبهای کبدی ناشی از مصرف یا در معرض قرار گرفتن ترکیبات شیمیایی و داروهای مختلف نظیر تراکلریدکرین، آهن اضافی و غیره را کاهش دهد که نتیجه آن مهار نمودن افزایش فعالیت آنزیمهای LDH و ALP در پلاسمای خون است (۲۰، ۲۱).

نتایج حاصل از کار ما نشان داد که خوراندن همزمان کورکومین با رتینوئیک اسید به موشهای تیمار شده می‌تواند به میزان ۱۱/۲ و ۱۵/۷ درصد از افزایش فعالیت آنزیمهای LDH و ALP جلوگیری نماید (نمودار ۳). بنابراین می‌توان این گونه نتیجه گیری کرد که کورکومین می‌تواند تأثیرات سیتو توکسیک اسید بر کبد موشهای نر را تا حدود قابل توجه و معنی‌داری مهار نماید. از آنجایی که ممکن بود تغییرات وزن بدن موش بر میزان کلسترول و تری‌گلیسرید تأثیر داشته باشد و باعث ایجاد اشتیاهاتی در نتیجه گیری شود، بنابراین با تقسیم نمودن اعداد حاصل از اندازه گیری میزان کلسترول و تری‌گلیسرید بر وزن بدن موشهای مورد آزمایش، فاکتور تأثیر وزن بدن بر میزان چربیهای خون حذف شد. همچنین نتایج نشان داد که رتینوئیک اسید باعث افزایش کلسترول و تری‌گلیسرید می‌شود که کورکومین این افزایش را به میزان ۱۹/۸۵ ($P < 0.05$) و ۴۱/۳ درصد ($P < 0.0001$) مهار می‌کند. بنابراین می‌توان نتیجه گرفت که تأثیر رتینوئیک اسید و کورکومین مستقیماً بر سطوح کلسترول و تری‌گلیسرید پلاسمای بوده و افزایش آن مستقل از تغییر وزن بدن موشهای است (نمودار ۳).

نتایج این تحقیق فرضیه ما را که بر مبنای یافتن ماده‌ای گیاهی که دارای خواص آنتی اکسیدانتی باشد و بتواند تأثیرات سمی و در نهایت اثر ترویژنی اسید رتینوئیک را خنثی یا کاهش دهد، تأیید نمود. آنالیز آماری اطلاعات به دست آمده نشان داد که تأثیر کورکومین موجود در زرد چوبه در کاهش تأثیرات سمی اسید رتینوئیک در هنگام درمان بیماریهای قید شده در فوق بسیار مؤثر است. این نتیجه راه را برای برنامه‌ریزی کاملتری برای شناخت بیشتر اثرهای این ماده آنتی اکسیدانت در مطالعات تراولوژیکی باز کرد.

آسیهای اکسیداتیو کفایت می‌نماید؛ اگر چه ممکن است به دلیل افزایش مقدار رادیکالهای آزاد یا عدم جذب مواد غذایی که در این سیستم دفاعی مؤثرند، این توازن مختل شود. بنابراین برای بقا در موجودات زنده هوایی یک سیستم دفاع آنتی اکسیدانت تکامل یافته است (۱، ۳). کورکومین به عنوان یک آنتی اکسیدانت قوی توانایی جمع آوری و خشی سازی رادیکالهای آزاد نظیر گونه‌های اکسیژن رادیکالهای آزاد دارد، بنابراین می‌تواند از بیماریهای ناشی از حمله رادیکالهای آزاد جلوگیری نماید (۷، ۹، ۱۰).

Gerber و همکاران در سال ۱۹۸۹ گزارش نمودند که اسید رتینوئیک می‌تواند باعث افزایش قابل توجه و معنی‌داری در سطوح کلسترول و تری‌گلیسرید پلاسمای خون در انسان و جانوران آزمایشگاهی شود. تیمار با اسید رتینوئیک به صورت تزریقی 1 mg نتایج مشابهی را در بر داشت (۹). این نتیجه به وسیله Lyons و همکاران نیز تأیید شد (۱۱).

Oliver و همکاران گزارش نمودند که خوراندن اسید رتینوئیک تمام ترانس باعث کاهش قابل توجه میزان فعالیت آنزیم لیپوپروتئین لیپاز در بافت چربی و در نتیجه سبب افزایش غلظت کلسترول و تری‌گلیسرید خون و همچنین ایجاد اختلالات مهمی در اعمال کبدی است (۱۲). Schalinske و همکاران نیز نشان دادند که رزیم اسید رتینوئیک لبید کبدی و تری‌گلیسریدهای سرم را افزایش می‌دهد (۱۳). در تحقیق حاضر نیز مشاهده شد که خوراندن اسید رتینوئیک توانست میزان کلسترول و تری‌گلیسرید را در پلاسمای موشهای مورد آزمایش نسبت به گروه حلال (کنترل) به ترتیب به میزان ۲۳/۳ و ۱۱/۳ درصد افزایش می‌دهد (نمودار ۱).

Lokesh و Pulla Reddy باعث جلوگیری از پراکسیداسیون لیپیدها به ویژه اسیدهای چرب غیر اشبعای در میکروزومهای کبدی شود (۱۴، ۱۵).

Rao گزارش نمودند که کورکومین نه تنها میزان کلسترول سرم را کاهش می‌دهد بلکه ممکن است به عنوان آنتی اکسیدانت از تشکیل چربیهای اکسید شده ممانعت به عمل آورد که نتیجه آن جلوگیری از بیماریهای قلبی - عروقی است (۱۷).

نتایج تحقیق حاضر نشان داد که خوراندن همزمان کورکومین با رتینوئیک اسید به موشهای تیمار شده می‌تواند تأثیر رتینوئیک اسید در افزایش میزان کلسترول و تری‌گلیسرید را در پلاسمای خون موش به میزان ۱۲/۲ و ۲۵/۲ درصد کاهش دهد (نمودار ۱ و ۳). بنابراین می‌توان نتیجه گرفت که خوراندن کورکومین می‌تواند از تأثیر رتینوئیک اسید در افزایش چربیهای خون به ویژه کلسترول و تری‌گلیسرید به میزان قابل توجهی بکاهد و در نتیجه از ایجاد عوارض ناشی از افزایش چربیهای خون و بیماریهای حاصل از آن جلوگیری نماید.

۱۸

References

1. Saurat JH. Retinoids: 10 years on. S, Karger, AG, Interaperitoneal

Basel (Switzerland), 1991, pp 1-356

2. Hurnanen D, Chan HM, Kubow S: The Protective

- Effect of metallothionein against lipid peroxidation caused by retinoid acid in human breast cancer cells. *J Pharmacol Exp Ther* 1997; 283: 1520-1528
3. Halliwell B, Gutteridge JM: Lipid Peroxidation, Oxygen Radicals, Cell Damage, and Antioxidant Therapy. *Lancet* 1984; 23: 1396-1397
4. Freeman BA, Crapo JD: Biology of Disease: Free Radical and Tissue Injury. *Lad Invest* 1982; 47: 412-426
5. Halliwell B, Gutteridge JM: The Antioxidants of Human Extracellular Fluids. *Arch Biochem Biophys* 1990; 280(1): 1-8
6. Krishnaswamy K, Raghuramulu N: Bioactive Phytochemicals with Emphasis on Dietary Practices. *Indian J Med Res* 1998; 108 November: 167-181
7. Ammon HPT, Wahi MA: Pharmacology of curcuma longa. *Planta Med* 1991; 57: 1-7
8. Lindamood C, Cope FO, Dilliehay DL, Everson MP, Giles HD, Lamon ED, McCarthy DJ, Sartin JL, Hill DL: Pharmacological and Toxicological Properties of Arotinoids SMR-2 and Mice. *Fundam Appl Toxicol* 1990; 14: 15-29
9. Gerber LF, Erdman JW: Comparative Effects of all-trans and 13-cis Retinoic Acid Administration on Serum and Liver Lipids in Rats. *J Nutrition* 1980; 110(2): 343-351
10. Machlin LJ, Bendich A: Free radical tissue Damage: Protective Role of Antioxidant Nutrients. *FASEB J* 1987; 1: 441-445
11. Lyons F, Laker MF, Marsden JR, Manuel R, Shuster S: Effect of Oral 13-cis-Retinoic Acid on Sprum Lipids. *BR J Dermatol* 1982; 107(5): 591-595
12. Oliver JD, Rogers MP: Effects of Retinoic Acid on Lipoprotein Lipase Activity and mRNA Level in Vutro and *in vivo*. *Biochem Pharmacol* 1993; 45(3): 579-583
13. Schalinske KL, Steele RD: 13-cis-Retinoic Acid and

- Hepatic Steatosis in Rats. *Biochem Pharmacol* 1993;46(2): 319-325
14. PullaReddy AC, Lokesh BR: Studies on the Spice principles as Antioxidants in the Inhibition of Lipid Peroxidation of Rat Liver Microsomes. *Mol Cell Biochem* 1992; 111: 117-124
15. PullaReddy AC, BRL: Dietary Unsaturated Fatty Acids, Vitamin E, curcumin and eugenol alter serum and lipid peroxidation in rats. *Nutr Res* 1994; 14(9): 1423-1437
16. PullaReddy AC, Lokesh BR: Studies on the Inhibitory effects of curcumin and eugenol on the formation of reactive oxygen species and the oxidation of ferrous Iron. *Mol Cell Biochem* 1994; 137: 1-8
17. Rao DS, Chandrasekhara N, Satyanarayana MN, Srinivasan MR: Effect of Curcumin on Serum Cholesterol Levels in the Rat. *J Nutr* 1970; 100: 1307-1315
18. Heath JK, Suva LJ, Yoon K, Kiledjian M, Martin TJ, Rodan GA: Retinoic acid stimulates transcriptional activity from the alkaline phosphatase promoter in the immortalized rat calvarial, RCT-1. *Mol Endocrinol* 1992; 6(4): 636-646
19. Thomas X, Anglaret B, Thiebaut A, Fiere D, Archimbaud E: Improvement of prognosis in refractory and relapsed acute promyelocytic leukemia over recent years: The role of all-trans-retinoic acid therapy. *Ann Hematol* 1997; 107: 39-45
20. Pulla Reddy AC, Lokesh BR: Effect of Curcumin and Eugenol on Iron-induced Hepatic Toxicity in Rats. *Toxicology* 1996; 107: 39-45
21. Deshpander UR, Gadre SG, Raste AS, Pillai D, Bhide SV: Protective effect of turmeric (Curcuma Longa L) extract on carbon tetrachloride-induced liver damage in rats. *Indian J Exp Biol* 1998; 36: 573-577

